

Назад Кейс 1 из 1 Вперед

УСЛОВИЕ СИТУАЦИОННОЙ ЗАДАЧИ

Ситуация

Жалобы

Анамнез заболевания

Анамнез жизни

Объективный статус

Результаты метода обследования

Клинический метод

К списку кейсов

Тестирование завершено. Тест доступен только для просмотра

Ортопантограмма или прицельный рентгенологический снимок позволит визуализировать степень разряженности костной ткани вокруг причинного зуба, увидеть очаг воспаления и вид его контуров.

✓ Диагноз

K10.2 Перикоронит

Вопросы кейса



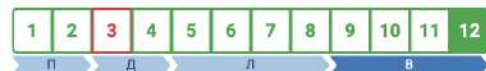

Результат

Средние сроки временной утраты трудоспособности при данном клиническом случае могут быть до ____ суток

21

2

7 Обоснование

1