

ФГБОУ ВО «Красноярский государственный медицинский
университет имени профессора В.Ф.Войно-Ясенецкого»
Министерства здравоохранения Российской Федерации
Кафедра лучевой диагностики ИПО

Аденомиоз: Ультразвуковая диагностика. Часть II

RadioGraphics

[Latest Articles](#) | [Current Issue](#) | [All Issues](#) | [Collections](#) ▼ | [Authors](#)

[Home](#) > [RadioGraphics](#) > Vol. 38, No. 5

< [PREVIOUS](#)

Women's Imaging

Adenomyosis: A Sonographic Diagnosis

  [Ryan K. Cunningham](#)   [Mindy M. Horrow](#), [Ryan J. Smith](#), [Joseph Springer](#)

▼ [Author Affiliations](#)

Published Online: Sep 12 2018 | <https://doi.org/10.1148/rg.2018180080>

Выполнила: Кудрина
Кристина Евгеньевна
Ординатор 2 года
УЗД

Диффузная форма аденомиоза

- Матка шаровидной формы
- Неоднородная структура миометрия



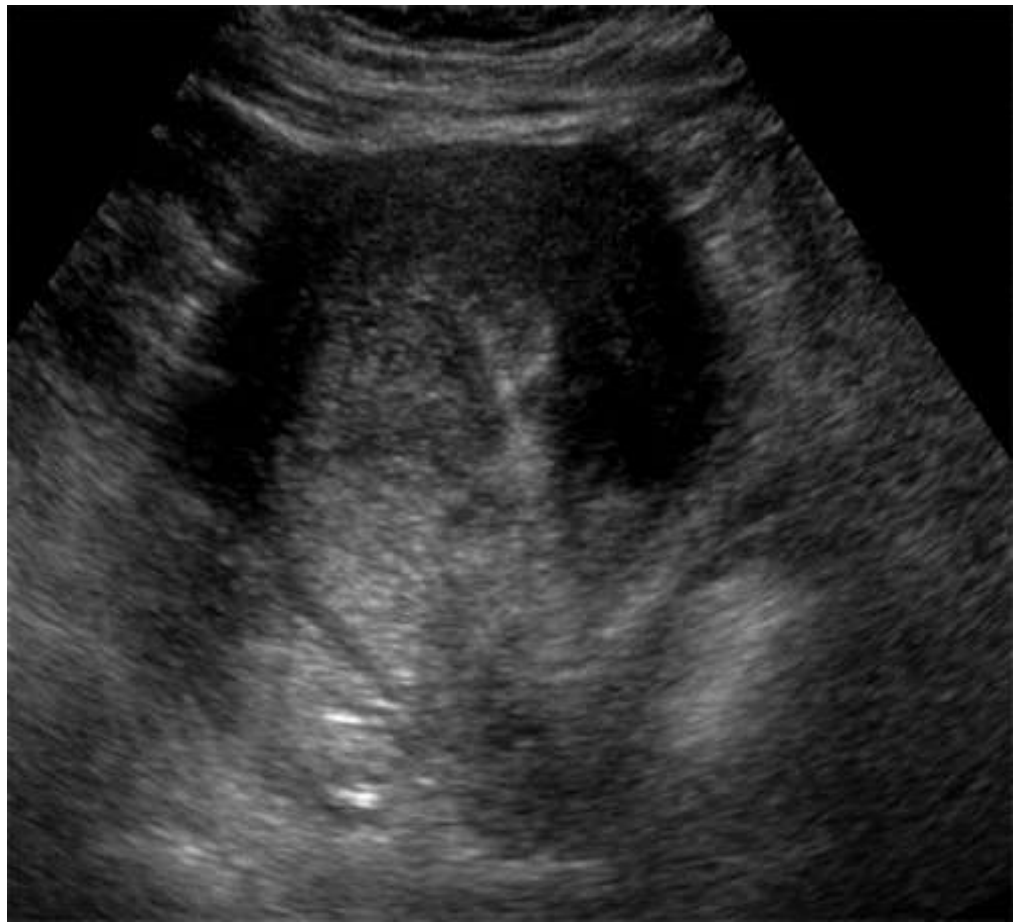

Диффузная форма аденомиоза

- Эхогенные полосы,
мелкая киста
миометрия,
утолщение
миометрия



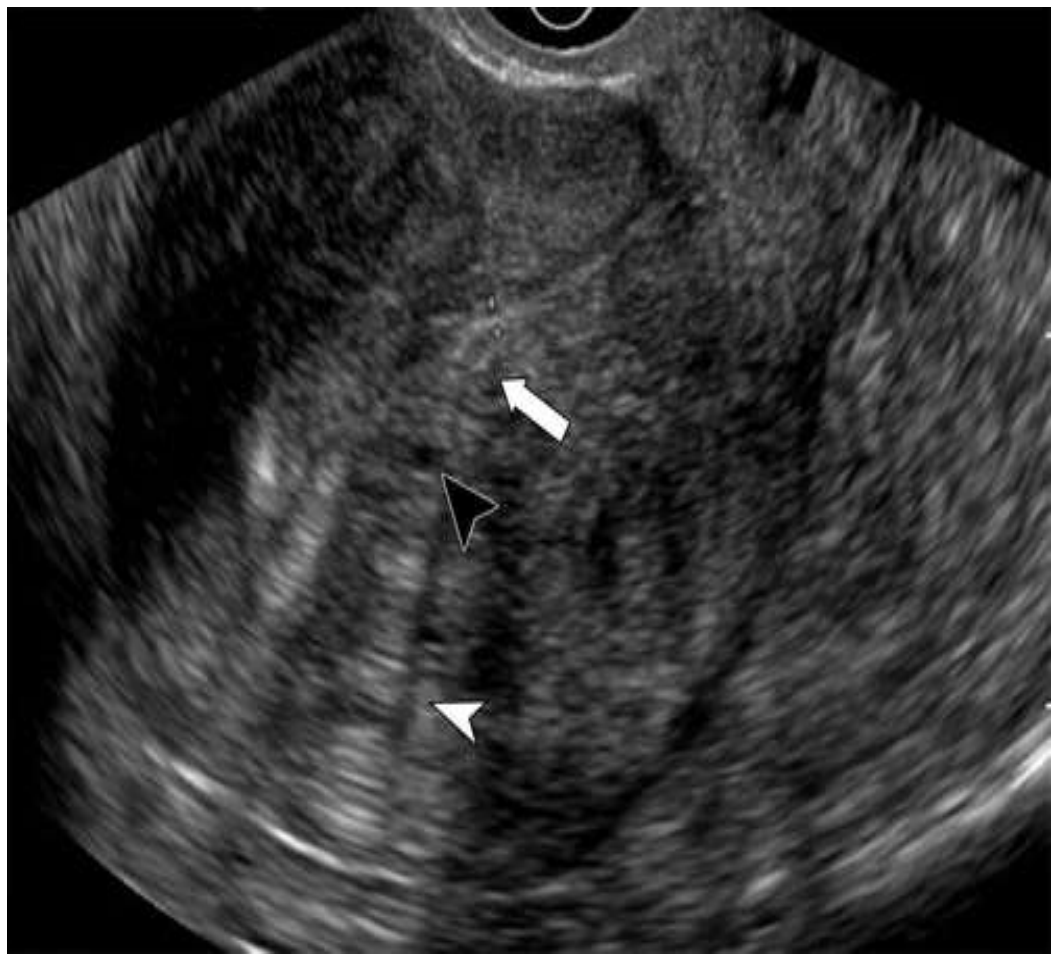

Диффузная форма аденомиоза

- Неоднородная структура миометрия
- Мелкие кисты, эхогенные полосы



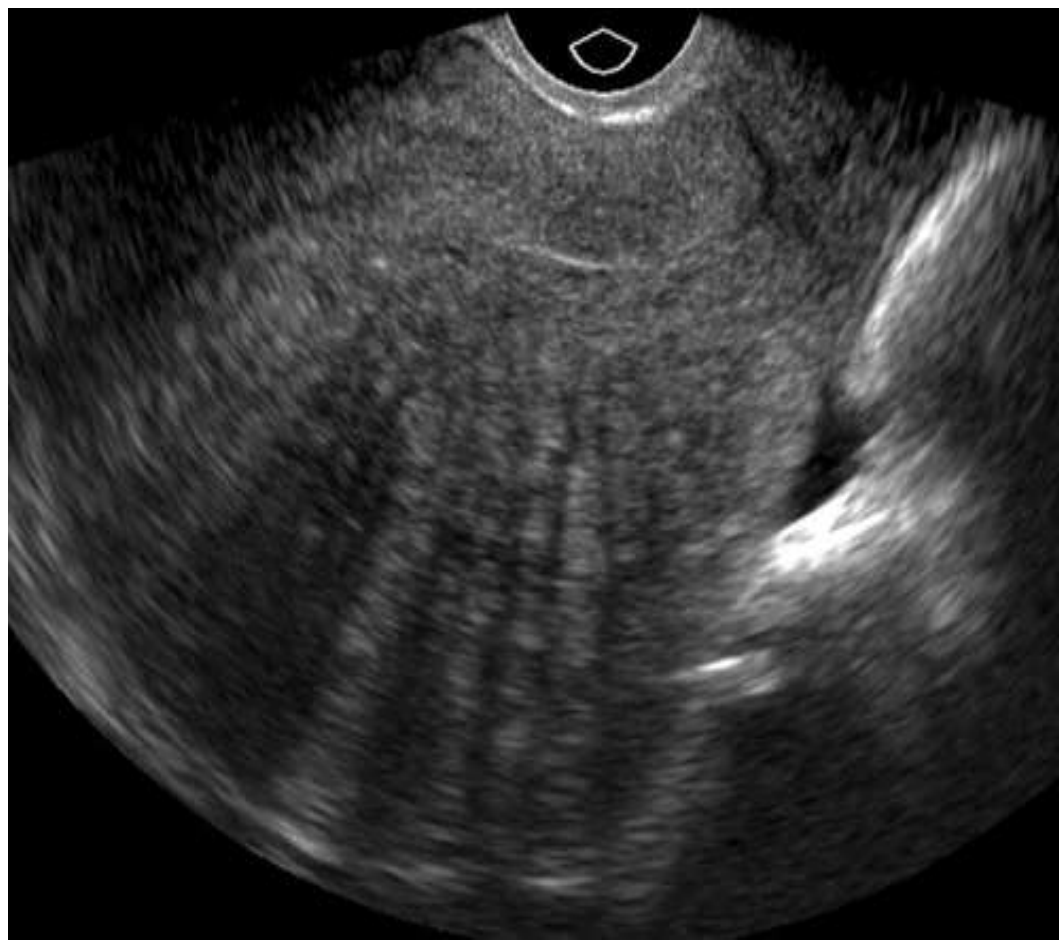

Диффузная форма аденомиоза

- Неоднородная структура миометрия

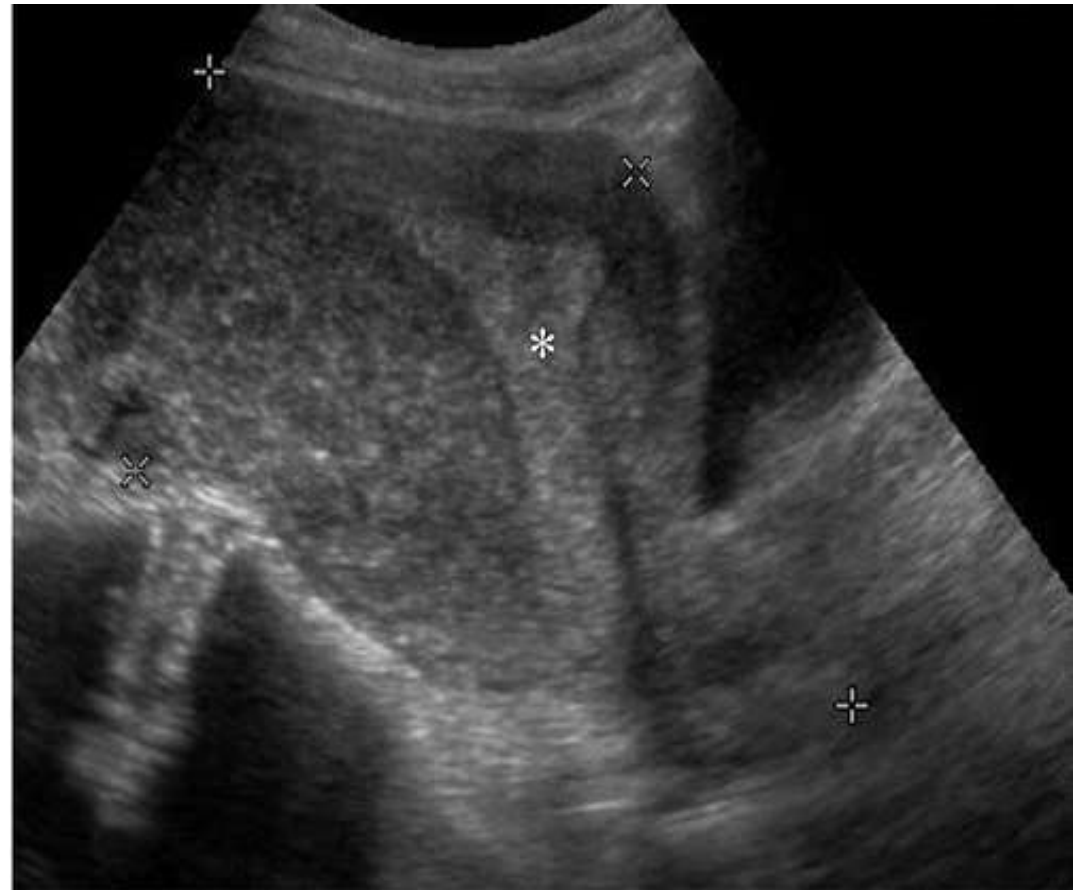

Диффузная форма аденомиоза

- Неоднородная структура миометрия
- Непрерывные эхогенные полосы на границе эндометрия и миометрия



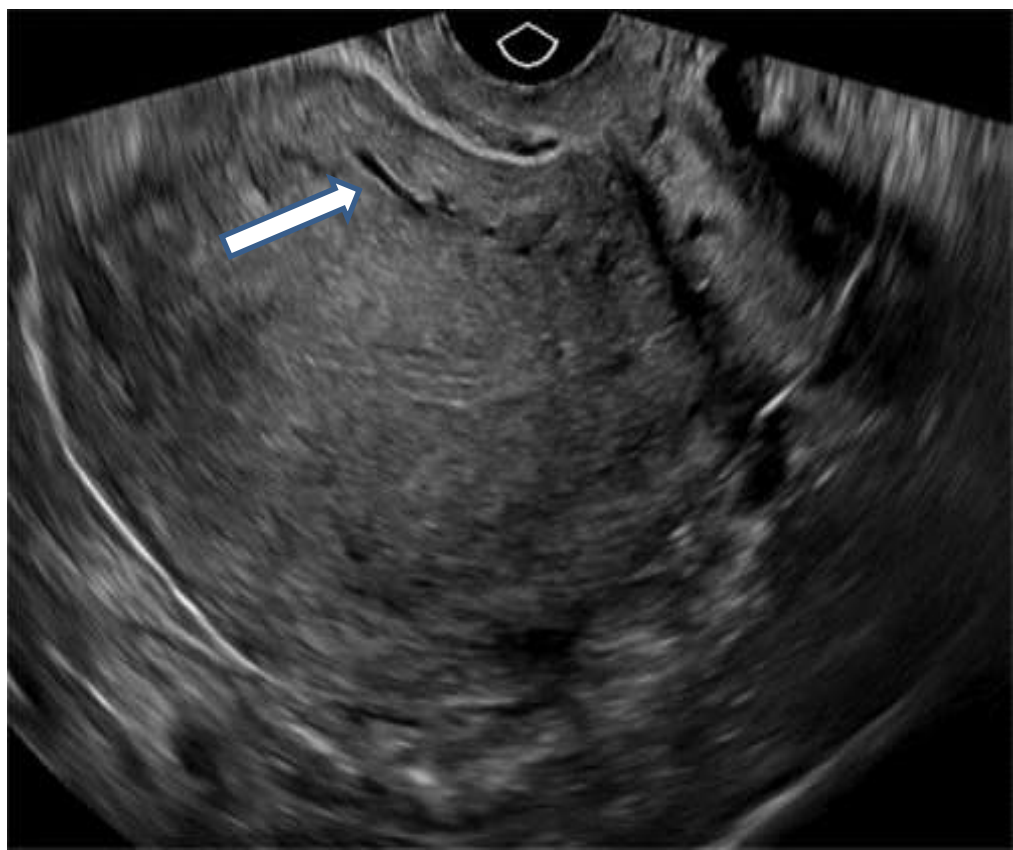

Видеоматериал



Методы исследования

- Реконструированное изображение матки в корональной плоскости (контур свода матки) при трехмерном или двухмерном УЗИ

Очаговая форма аденомиоза

- **Очаговый аденомиоз**
- **Эндо метрий**

Больная 39 лет



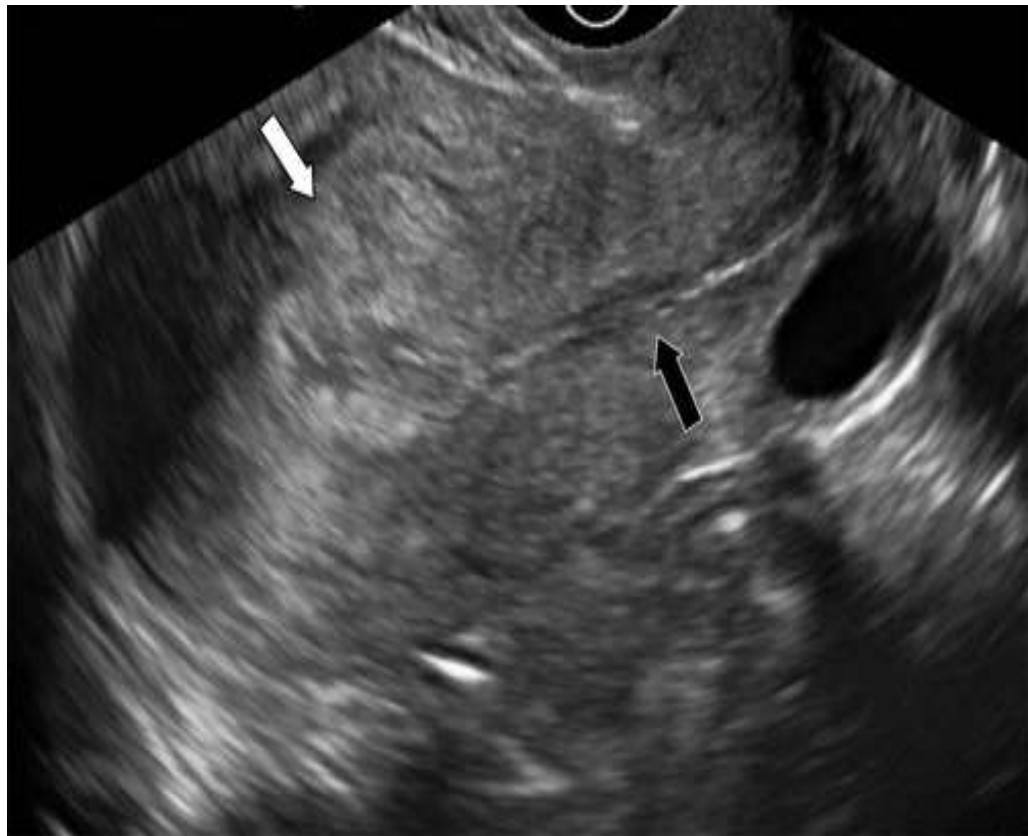

Корональное 3D- реконструированное изображение. Очаговый аденомиоз



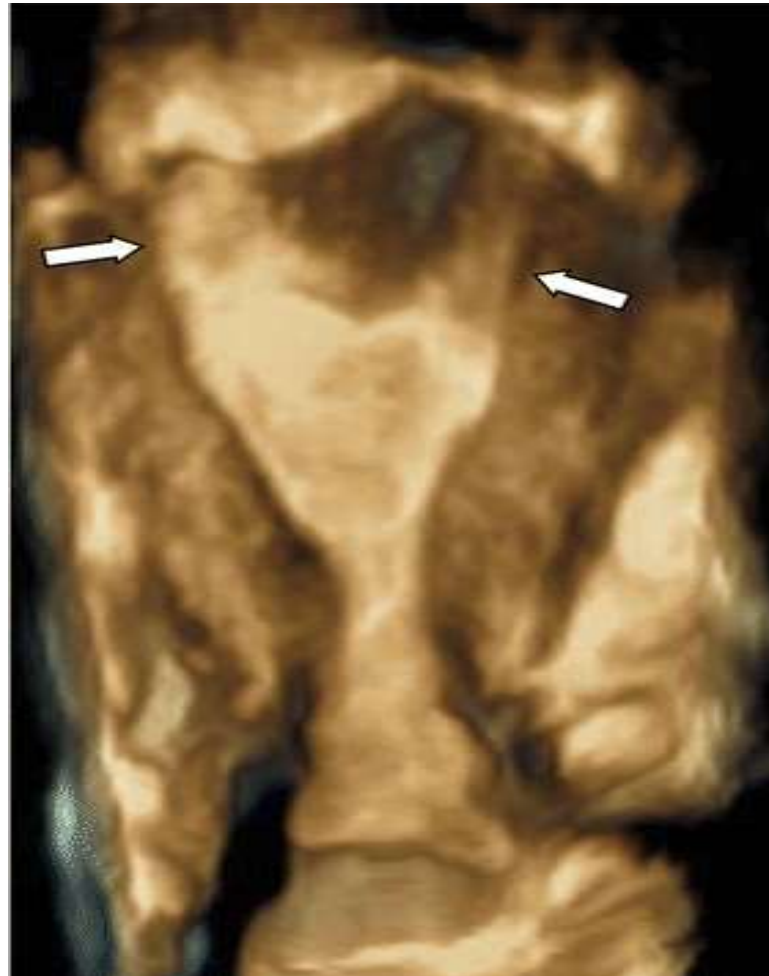

Диффузная форма аденомиоза

- Эхогенные полосы, вследствие миграции желез эндометрия, мелкие кисты

Больная 44 года



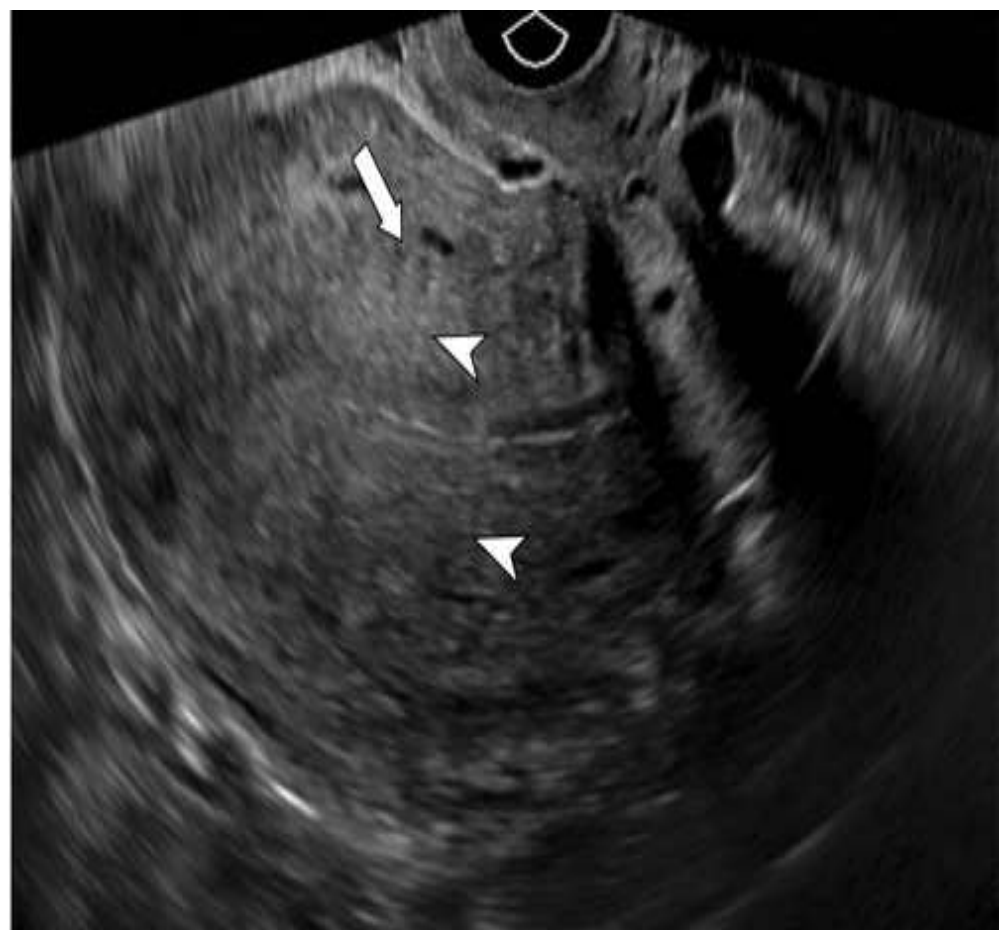

Корональное 3D- реконструированное изображение. Аденомиоз

- Отмечается миграция
желез эндометрия

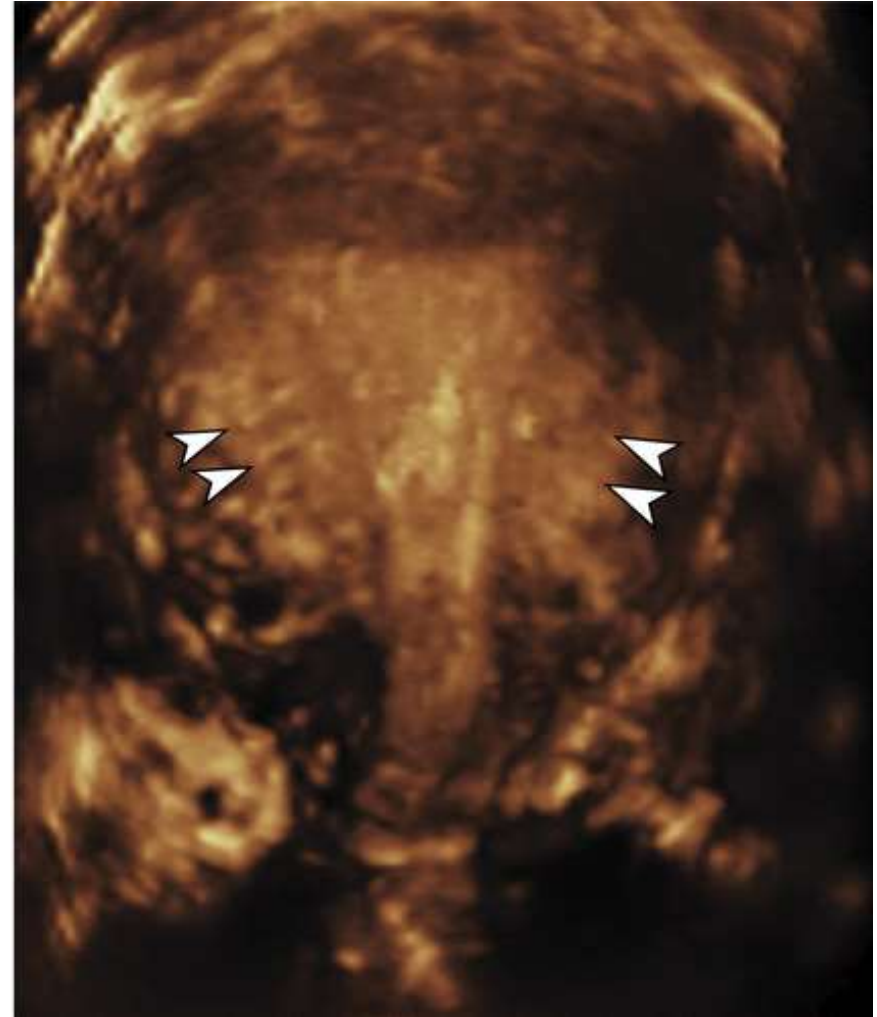

Методы исследования

- Соногистерография- введение физиологического раствора в полость матки (позволяет визуализировать эндометрий и полость матки)
- Гистеросальпингография (рентгенодиагностика)- введение контрастного вещества в полость матки

Диффузная форма аденомиоза

- Шаровидная форма матки
- Диффузно-неоднородный миометрий
- Мелкие кисты миометрия



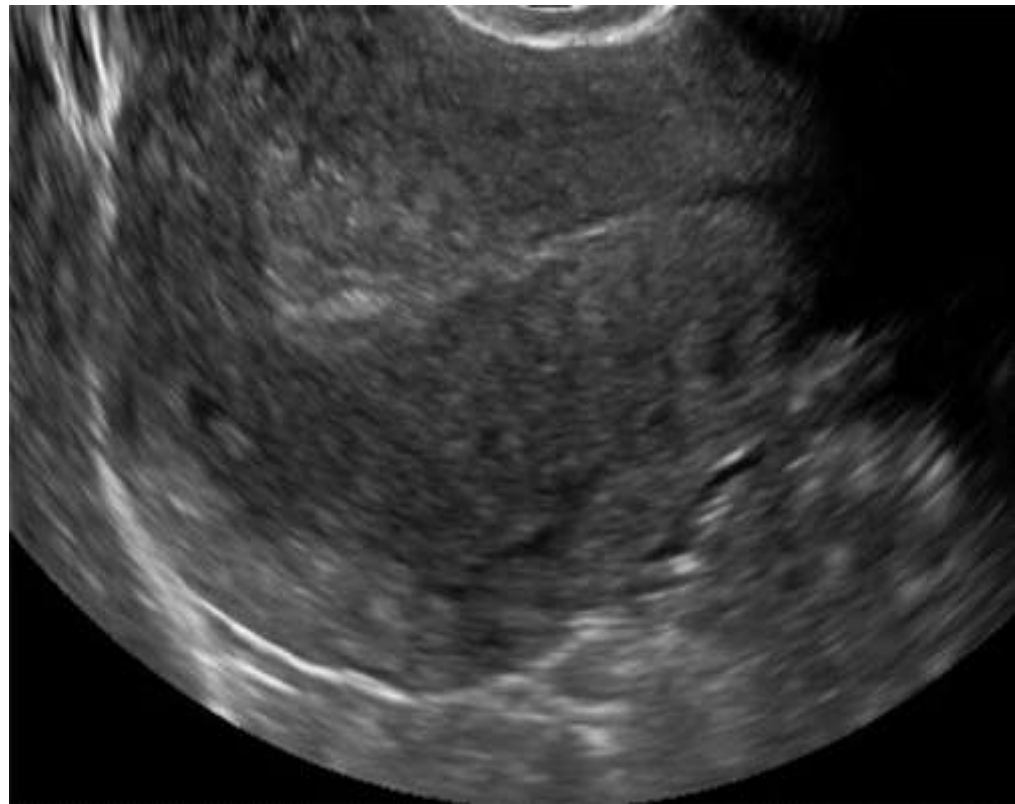

Соногистерография

- **Жидкость,
расширяющая
линейные участки
эктопических желез**



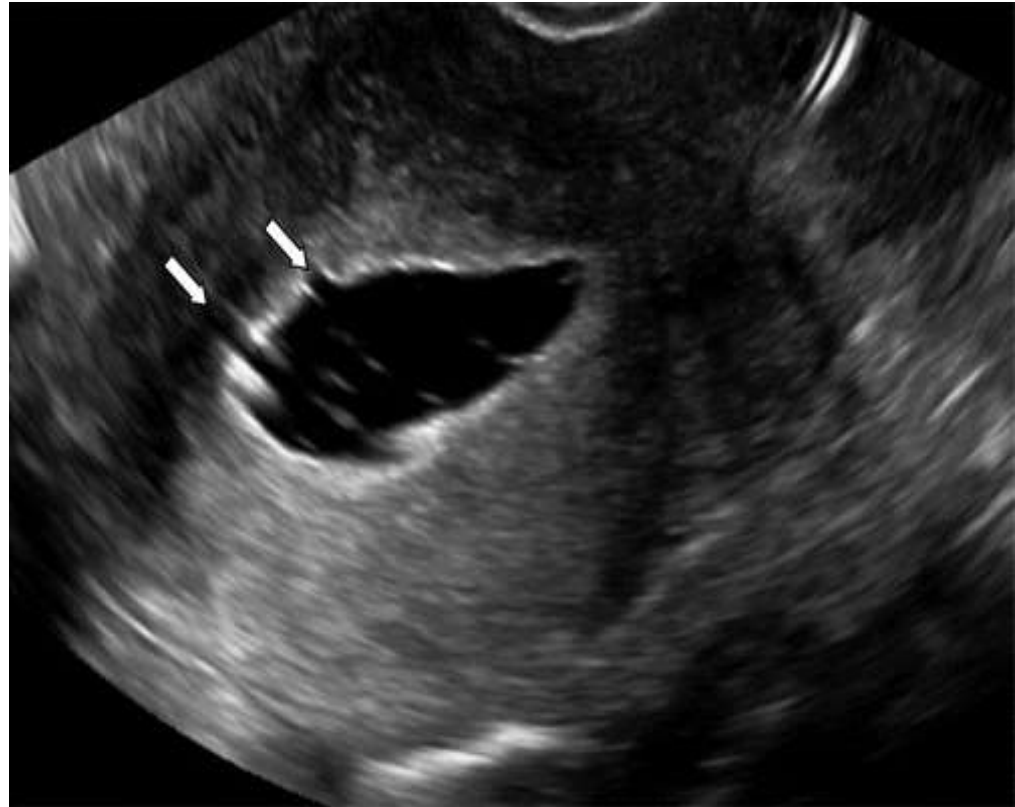

Диффузная форма аденомиоза

Соногистерография

Пациентка с патологическим маточным кровотечением

- **Диффузно-неоднородный миометрий**



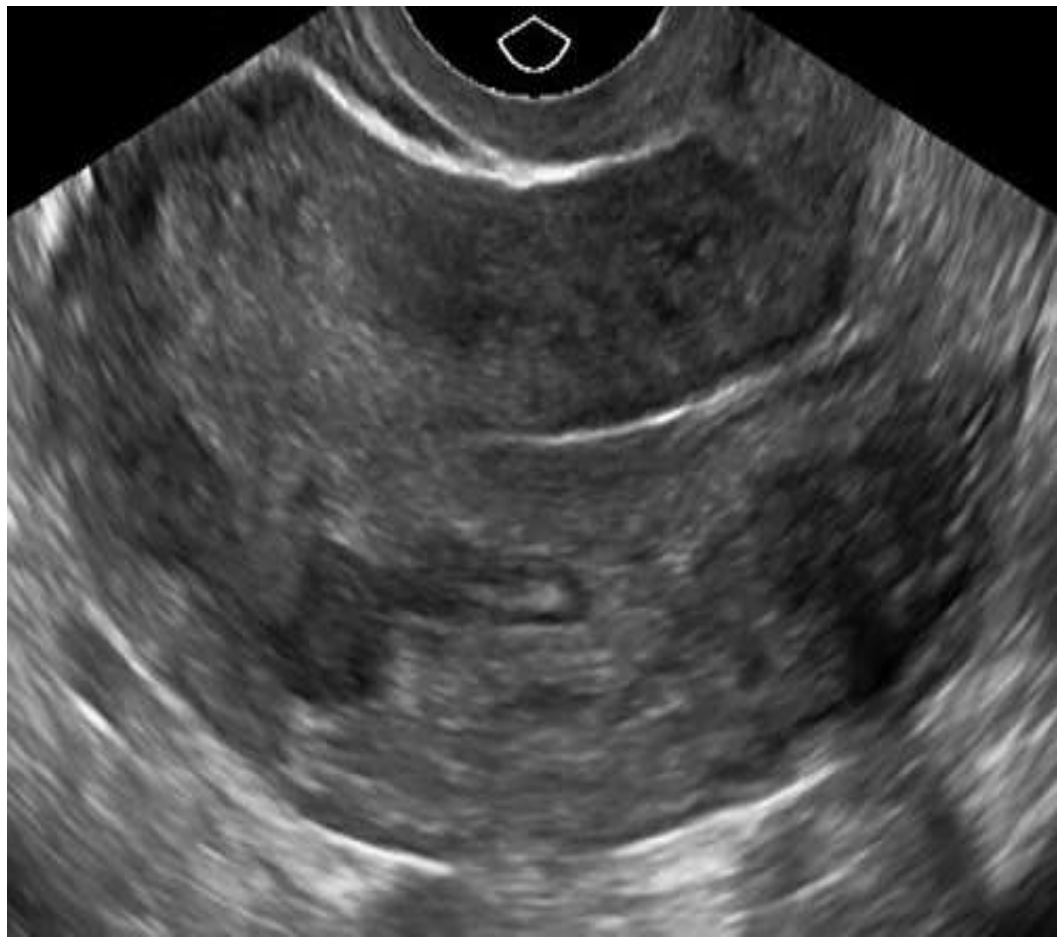

Соногистерография

- **Линейные эхогенные полосы в области эндометрия, представляющие воздух**
- **Физиологический раствор**



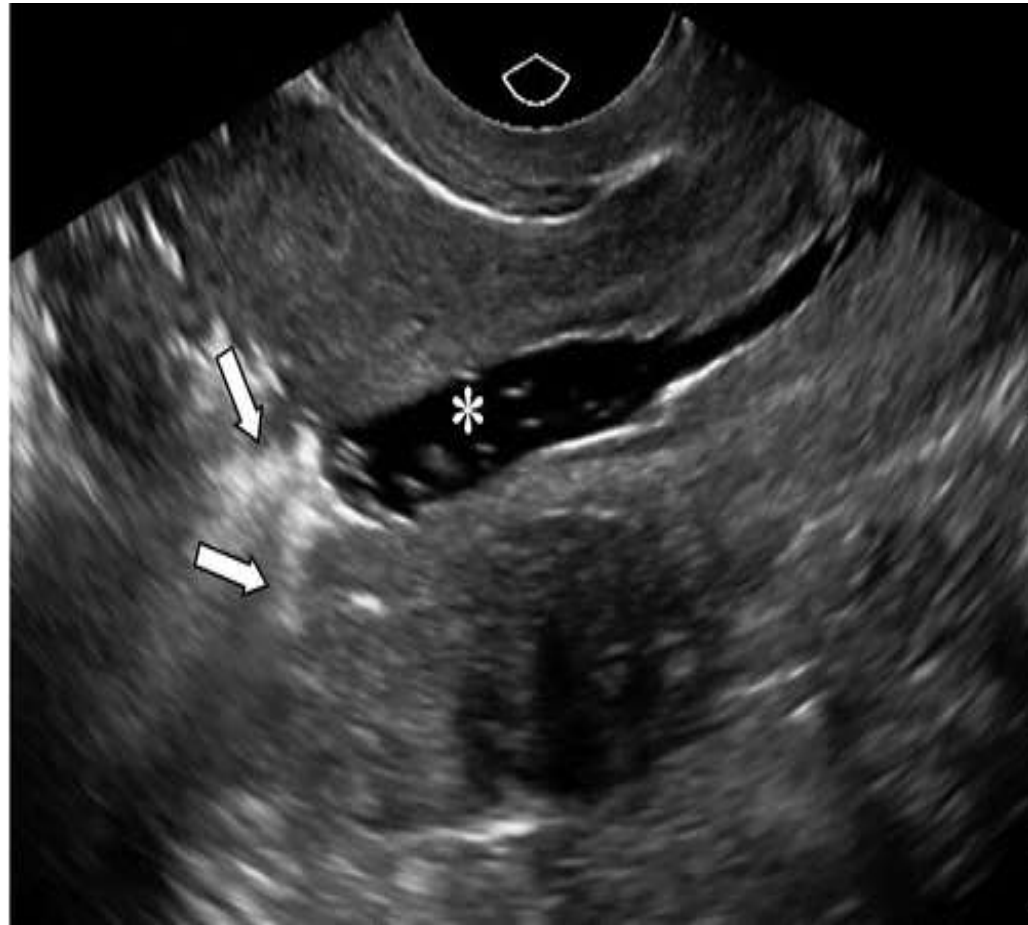

Диффузная форма аденомиоза

- Эндометрий не визуализируется

Больная 48 лет. Пременопауза



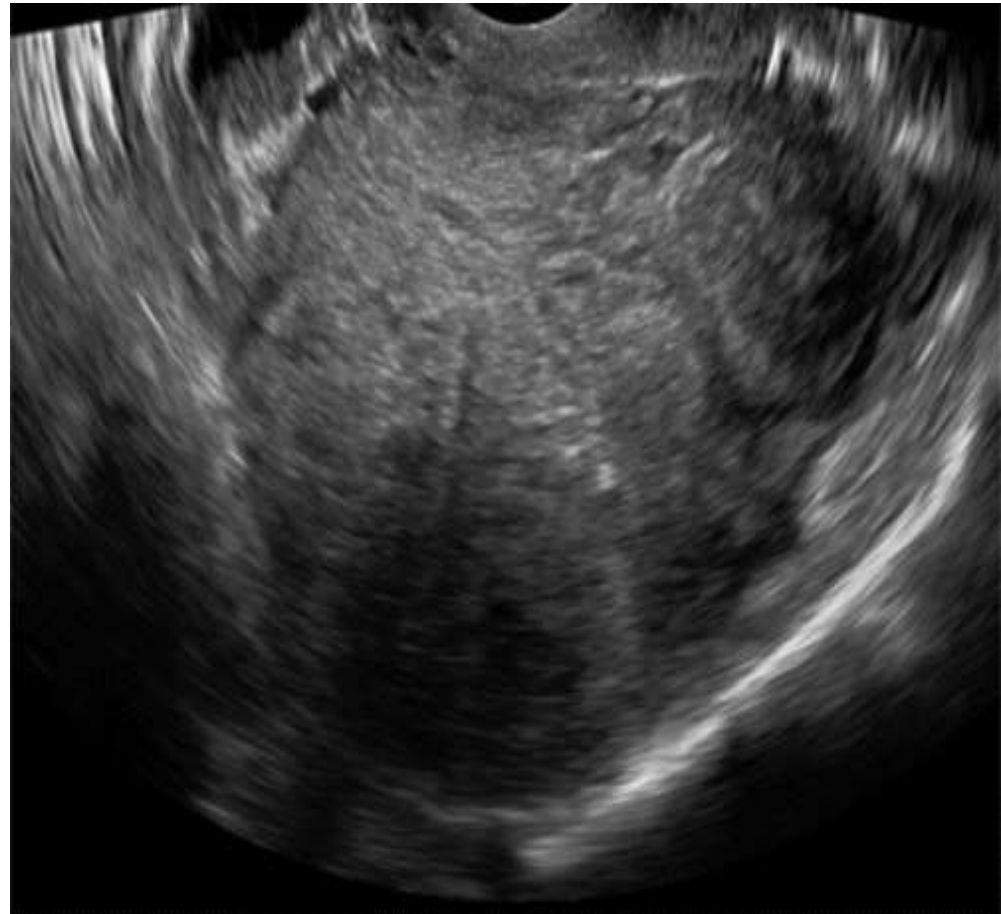

Список литературы

- Published Online Sep 12 2018. Adenomyosis:
A Sonographic Diagnosis