

Патология глазного дна

Выполнила ординатор кафедры
офтальмологии с курсом ПО им. проф.
М.А. Дмитриева Кропп А.А.

Анатомические особенности сетчатки

- **Рыхлое прикрепление к хориоидее**
- **Отсутствие чувствительных нервных окончаний**
- **Отсутствие концевых сосудистых анастомозов**
- **Прочное прикрепление в области «зубчатой линии» и вокруг Д.З.Н.**

Анатомические особенности сетчатки



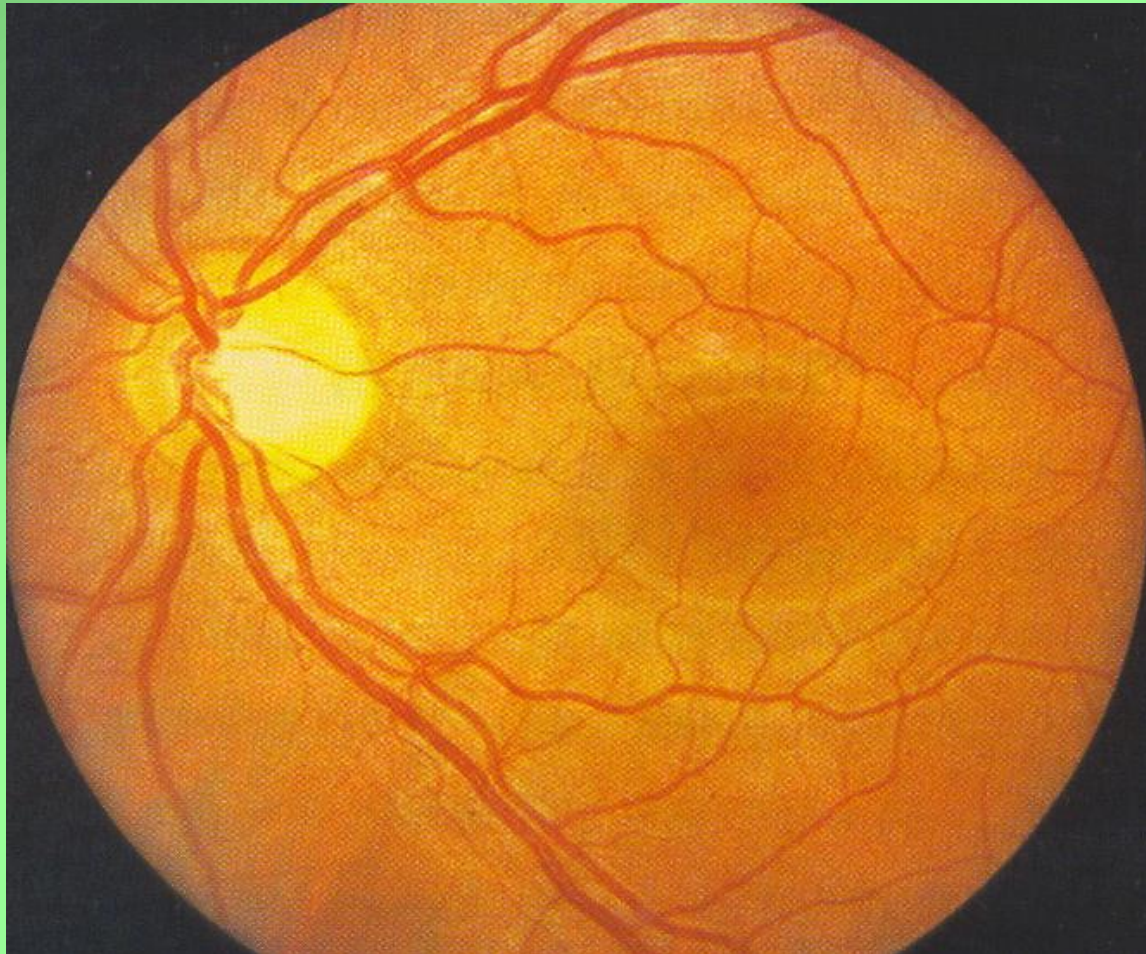

Отслойка сетчатки. Первичная и вторичная.

- *Патогенез*



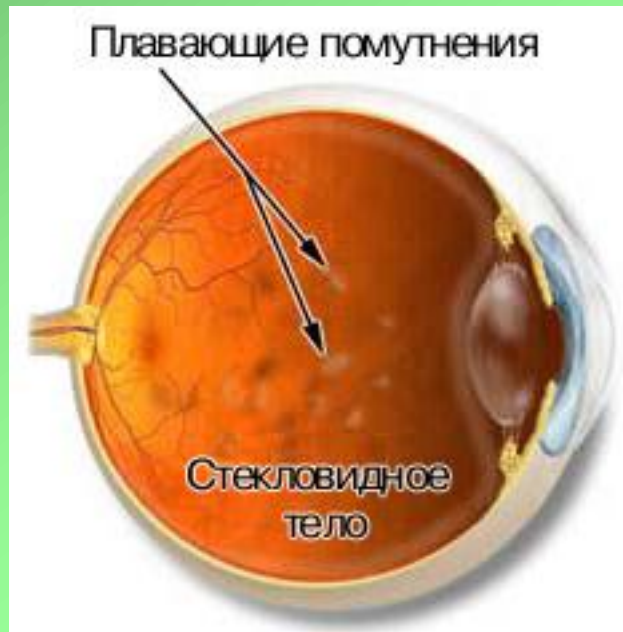

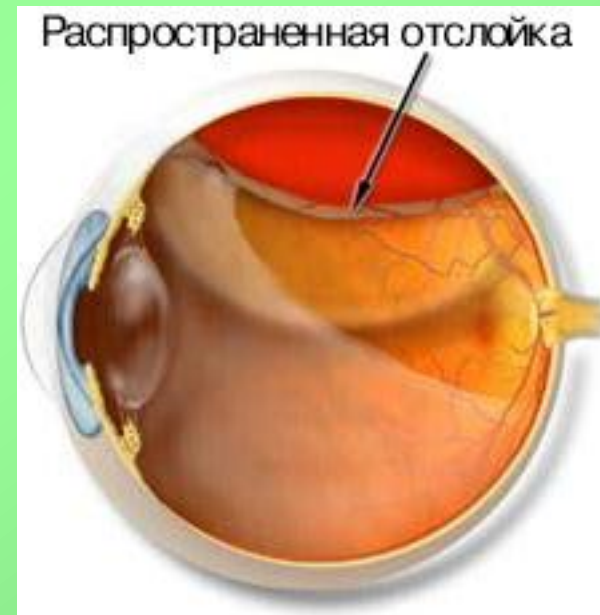

Вторичная отслойка сетчатки

ПРИЧИНЫ

- Задний увеит
- Новообразование сосудистой
- Кровоизлияние под сетчатку

Вторичная отслойка сетчатки

❖ ЛЕЧЕНИЕ

- Устранение причины отслойки
- Лечение увеита
- Удаление новообразование
- Рассасывание кровоизлияния

❖ **Оперировать
вторичную отслойку
сетчатки**
противопоказано !!!

Три категории отслойки

Основной критерий

*Реакция отслоенной
сетчатки на пробный
постельный режим*

Три категории отслойки

Пробный постельный режим

1. Офтальмоскопия и периметрия
2. Постельный режим с бинокулярной повязкой в течение трех дней
3. Офтальмоскопия и периметрия в постели не поднимая больного

Три категории отслойки

➤ Цель пробного постельного режима

Определить

подвижность сетчатки

Три категории отслойки

- ✓1 категория – после ППР сетчатка полностью прилегла, поле зрения вернулось к норме
- ✓2 категория- после ППР сетчатка прилегла частично, поле зрения умеренно расширилось

Три категории отслойки

**✓3 категория – после ППР
отслойка на прежнем
уровне, поле зрения не
изменилось**

Три категории отслойки



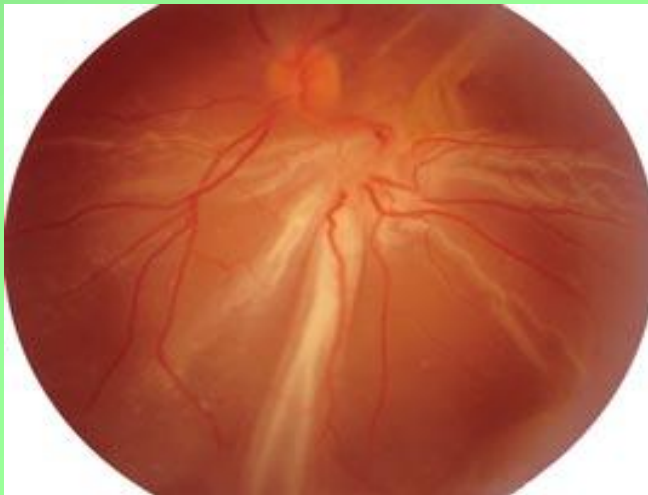

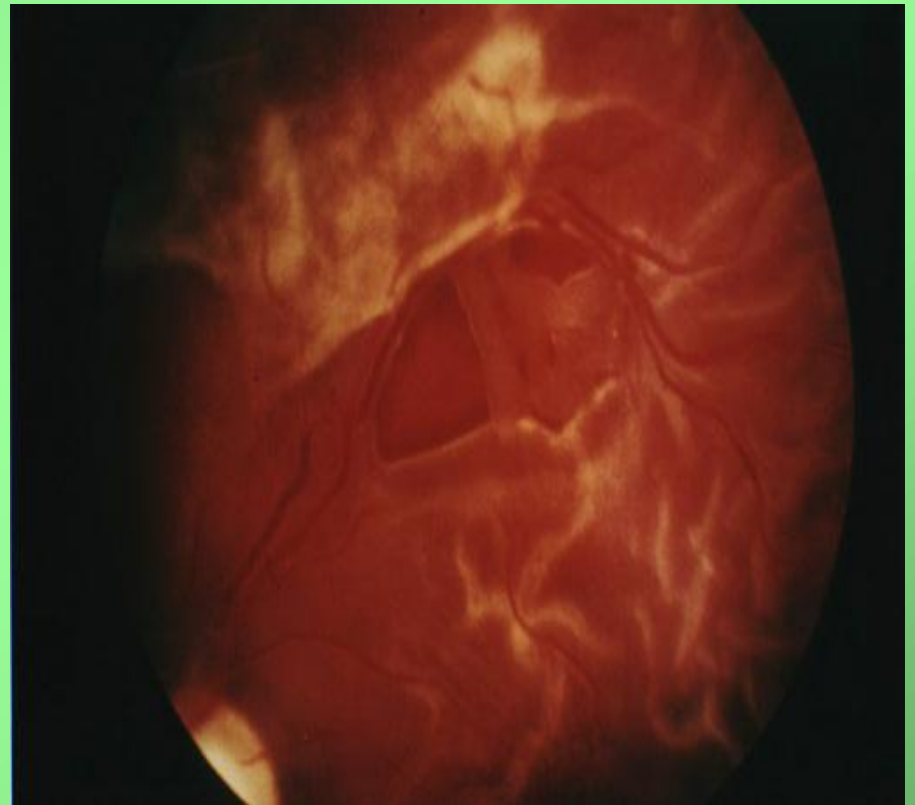

Глазное дно при ГБ

- ☐ Гипертоническая ангиопатия
- ☐ Гипертонический ангиосклероз
- ☐ Гипертоническая ретинопатия
- ☐ Гипертоническая нейроретинопатия

Глазное дно при ГБ

симптом Гвиста



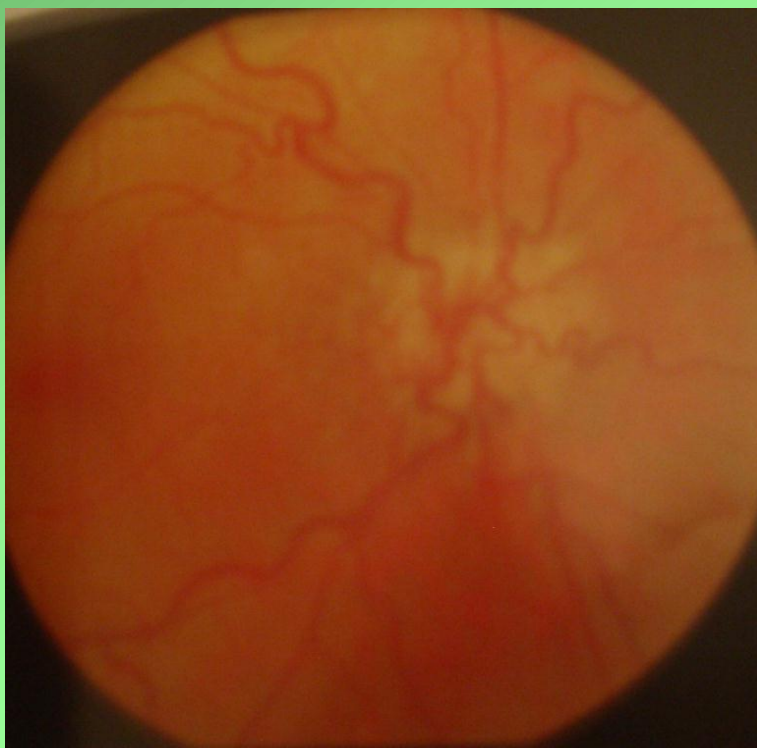

Salus III



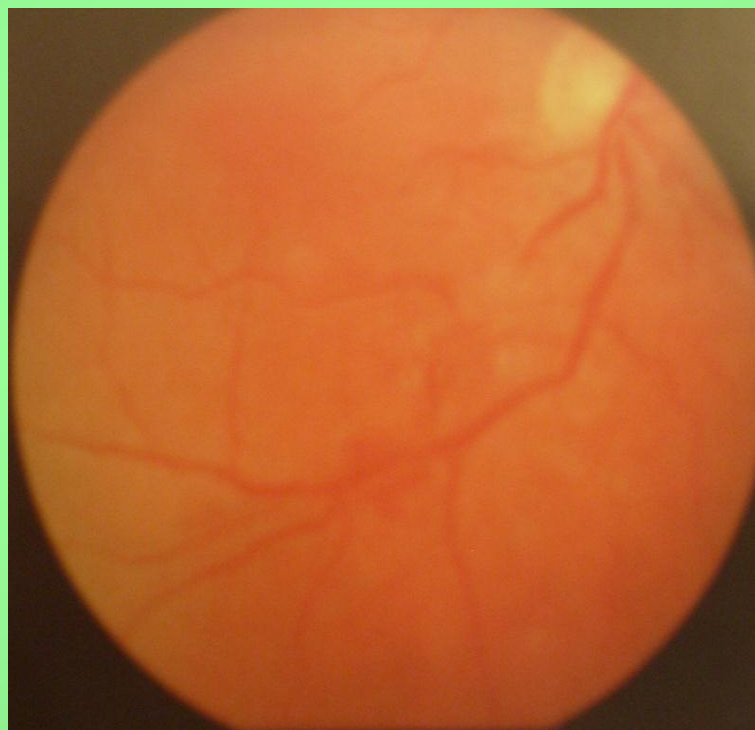

Глазное дно при СД

Классификация диабетической ретинопатии:

ДР 1 -непролиферативная

ДР 2 -препролиферативная

ДР 3 -пролиферативная

Глазное дно при СД

Триада симптомов:

- ✓ микроаневризмы
- ✓ новообразованные сосуды
- ✓ плазморагии

Изменение зрительных функций при ВМД



Спасибо за внимание!

Рецензия на презентацию по офтальмологии ординатора Кропп А.А. на тему: «патология глазного дна»

- Работа Кропп А.А. посвящена актуальной теме патология глазного дна. Современные методы лечения позволяют решить множество проблем. Однако важно помнить, что легче предупредить глазные болезни и что лечение глаз с запущенным заболеванием – более трудоемкая задача и не всегда позволяет достичь хороших результатов. И каждый должен понимать, как важно оберегать и сохранить зрение.
- Презентация, сформулированная на основе анализа материала, обоснована, обладает важным теоретическим значением. Текст написан хорошим литературным языком, проиллюстрирован и оформлен. Таким образом, презентация Кропп А.А. «патология глазного дна» полностью отвечает требованиям, предъявляемым к данному виду работ, а сама работа может быть использована в методической практике.

заведующая кафедрой офтальмологии с курсом ПО им.
проф. М.А. Дмитриева д.м.н., проф. Козина Е.В