

Задание №6

В данном задании необходимо ответить на 3 вопроса.

Ответы на задание принимаются до **19.00,**
15.10.2020 г.

Пример



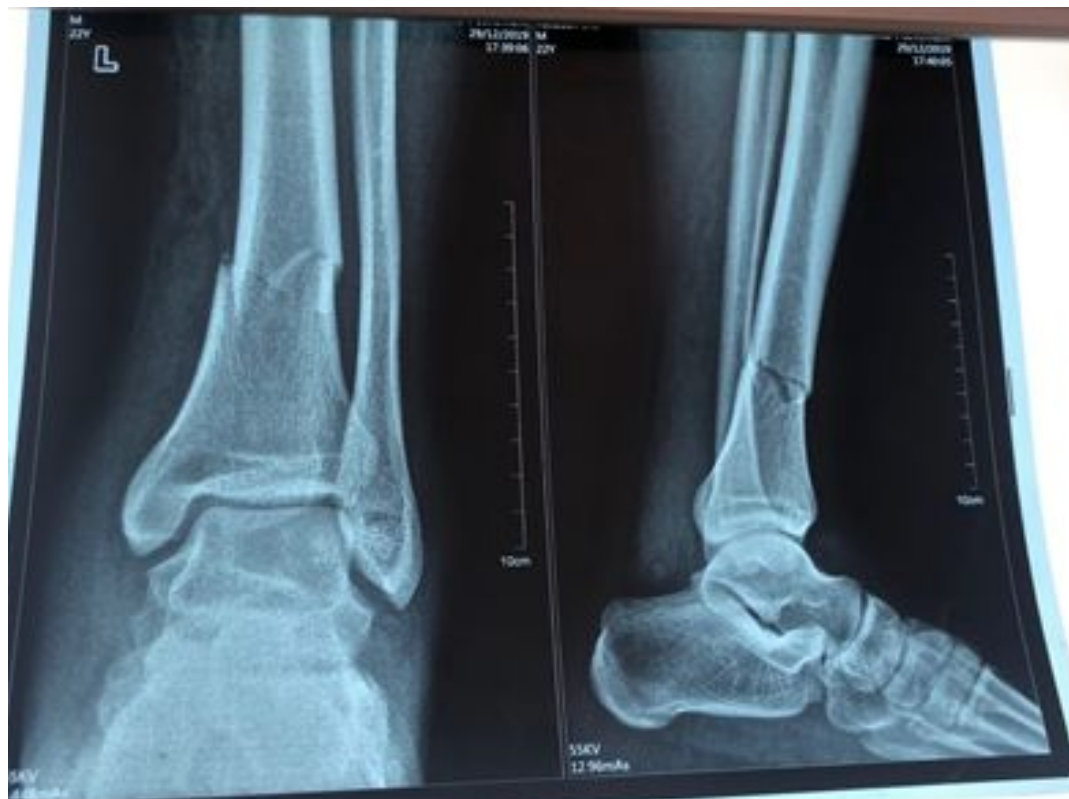

Пример описания

На рентгенограмме нижней трети костей голени определяется косой перелом ниж/3 большеберцовой кости с незначительным смещением отломков, с широкой линией перелома в боковой проекции.

ВОПРОСЫ

1. Остеомиелит. Его виды. Рентген-признаки остеомиелита.
2. Опишите рентгенограмму №1.

Какой вид остеомиелита представлен на снимке?

Рентгенограмма №1



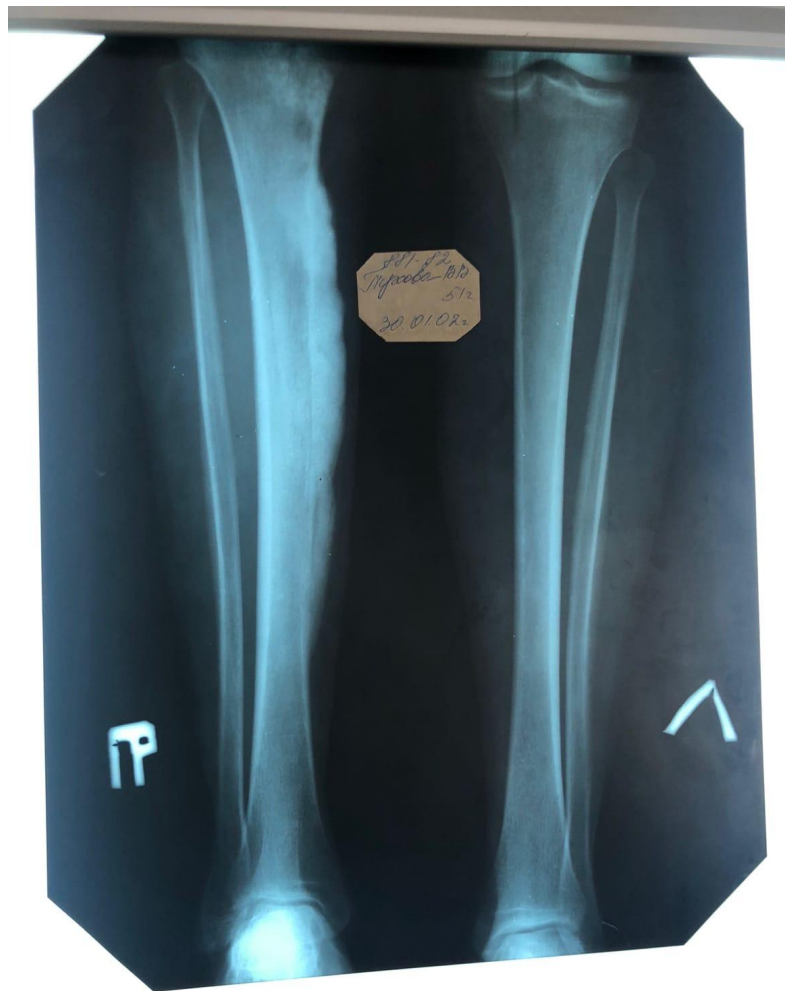

ВОПРОСЫ

3. Опишите рентгенограмму №2.

Рентгенограмма №2



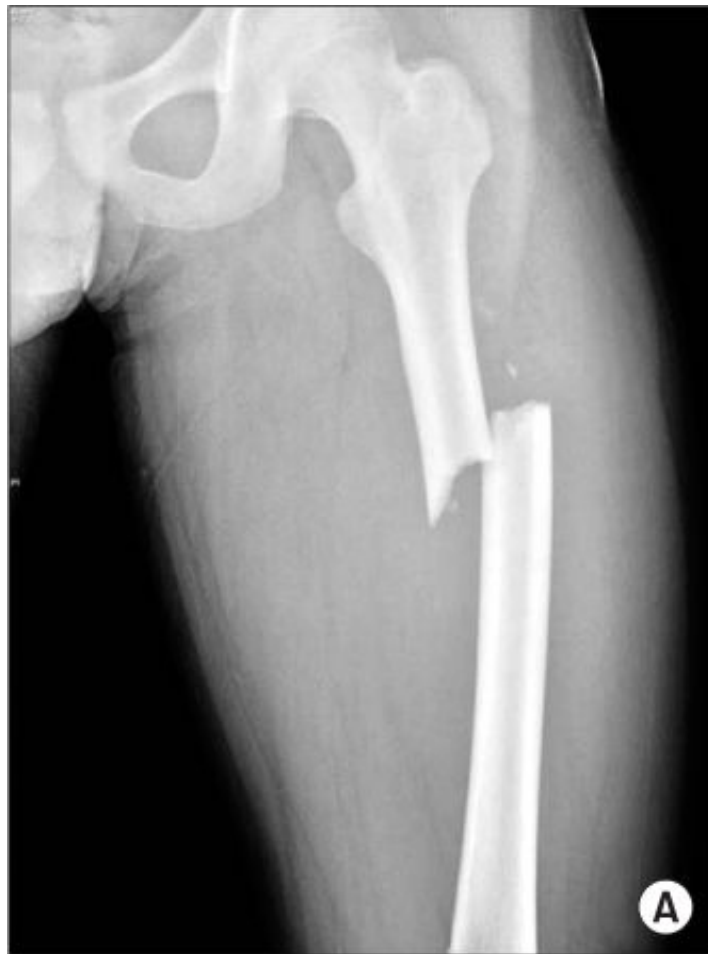

ВОПРОСЫ

4. Ревматоидный артрит. Его признаки на рентгене.
5. Признаки доброкачественных и злокачественных опухолей костей.